

БІБЛІОТЕКА ПРАКТИКУЮЧОГО ОФТАЛЬМОЛОГА

ДИВОВИЖНЕ ПОРУЧ

КЛІНІЧНІ ВИПАДКИ З ПЕДІАТРИЧНОЇ ОФТАЛЬМОЛОГІЇ

Частина I

ПІД РЕДАКЦІЄЮ Н. Ф. БОБРОВОЇ



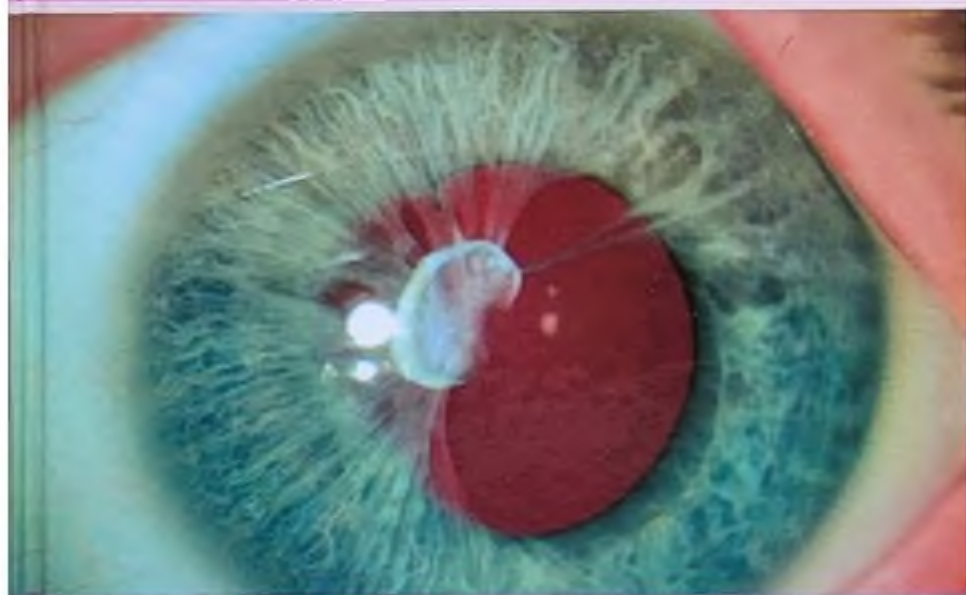

ДУ «Інституту очних хвороб і тканинної терапії ім. В. П. Філатова НАМН України»

Розділ 4. ТРАВМИ ОКА

Цвях в оці	134
Травма ока у дитини дзьобом чаплі	135
Кішка – це не жива іграшка	141
Увага! Симпатична офтальмія у дитини внаслідок травми	145
Кульове поранення орбіти та головного мозку. Рикошет кулі	157

Розділ 5. ХІРУРГІЧНА ТЕХНІКА

Розвиток міопії високого ступеня у ранньому віддаленому періоді після лазерної коагуляції сітківки при агресивній ретинопатії недоношених	164
Первинна хірургічна обробка проникаючих поранень рогівки наскрізними швами у дітей. Чому це важливо?	172
Посттравматичні центральні зрощені рубці рогівки. Яку кератопластику вибрати?	177
Посаджана травма рогівки, райдужки, кришталика. Як імплантувати ІОЛ?	186
Як імплантувати гнучку ІОЛ у деформований капсулярний мішок?	192
Чи можна зберегти прозорість кришталика, видаляючи персистуючу обскураційну зіничну мембрану, міцно з ним зрощену?	200
Новий спосіб хірургічного лікування макулопатії на тлі ямки диска зорового нерву у дитини	208

Абревіатури

ВММ – внутрішня межа мембрана
 ВОТ – внутрішньочіний тиск,
 ВСТ – внутрішньочіний тиск тіла
 ВУІ – внутрішньоутробна інфекція
 ГДР – гранулярна дистрофія рогівки
 ГПД – гістопатологічне дослідження
 ДЗН – диск зорового нерву
 ДМР – додаткова мембрана райдужки
 ЗН – зоровий нерв
 ІАХ – інтраартеріальна хіміотерапія
 ІВХ – інтравітrealна хіміотерапія
 ІОЛ – інтраокулярна лінза
 КПК – кут передньої камери
 КТ – комп'ютерна томографія
 ЛКС – лазерна коагуляція сітківки
 МРТ – магнітно-резонансна томографія

ОКТ – оптична когерентна томографія
 ОН – оптичний нерв
 ПЗН – передньо-задня вісь
 ПЗМ – персистуюча зінична мембрана
 ПЛР – полімерна ланцюгова реакція
 ППХТ – посаджана поліхіміотерапія
 ПХО – первинна хірургічна обробка
 ПХТ – поліхіміотерапія
 РБ – ретинобластома
 РН – ретинопатія недоношених
 СО – симпатична офтальмія
 СОКТ – спіральна оптична когерентна томографія
 ХКП – хвороба котичої подряпини
 ЦМВ – цитомегаловірус
 ЦНС – центральна нервова система

ЗМІСТ

Розділ 1. ОФТАЛЬМООНКОЛОГІЯ

Первинна інтравітреальна хіміотерапія – порятунок ока з ретинобластомою	7
Ендофтальміт чи ретинобластома?	16
Ретинобластома під маскою травми	20
Драматичний випадок рецидиву ретинобластоми після інтраартеріальної хіміотерапії	27
Своєчасна вторинна енуклеація ока з ретинобластомою	33
Чи хворіють діти на увеальну меланому?	43
Тимчасовий амавроз внаслідок гігантського дермоїда орбіти	51

Розділ 2. ЗАПАЛЬНІ ЗАХВОРЮВАННЯ

Як пролікувати флегмону слизового мішка у новонародженого без розрізу?	56
Ковідний оптичний неврит – предикт демієлінізуючого ураження нервової системи	60
Ленсвітректомія ускладнених увеальних катаракт у немовляти після внутрішньоутробного інфікування	67
Не забуваємо про стародавні хвороби – випадок трахоми в сучасній практиці офтальмолога	75
Токсокароз або ретинобластома. Як відрізнити?	81

Розділ 3. ВРОДЖЕНІ ВАДИ

Альбінізм – очні прояви	89
Алгоритм хірургічного лікування дітей з аномалією Петерса	94
Унікальний випадок поєднання I та II типів персистуючої зіничної мембрани, яка викликала розвиток значної зорової депривації у підлітка	101
Рідкісний випадок вродженої відсутності зіниці	108
Двостороння дистрофія Беста – морфо-функціональні зміни	114
Вроджені колобоми райдужки. Чи завжди їх треба ушивати при видаленні катаракти?	119
Рідкісна спадкова гранулярна дистрофія рогівки Грену	125